



# Anatomie kopyta I

## Kostní podklad



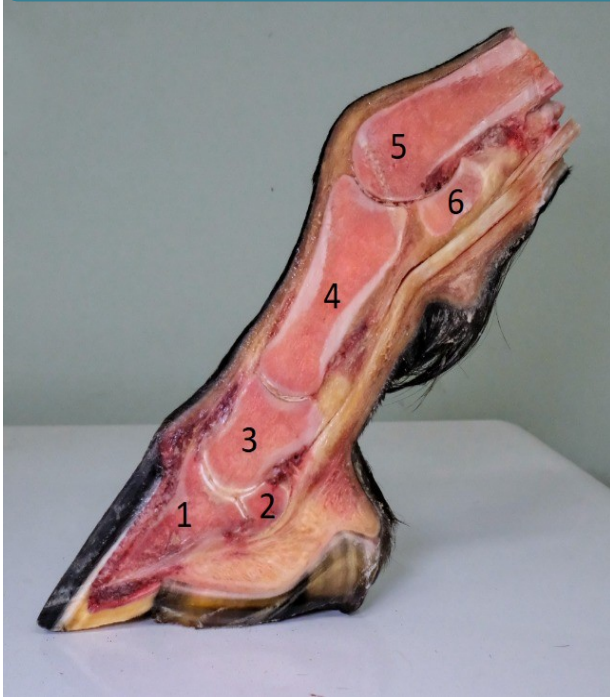

- 1 - kopytní kost
- 2 - střečková kost (distální sezamská kost)
- 3 - korunková kost
- 4 - spěnková kost
- 5 - III metakarpální kost
- 6 - proximální sezamská kost

## Synoviální útvary



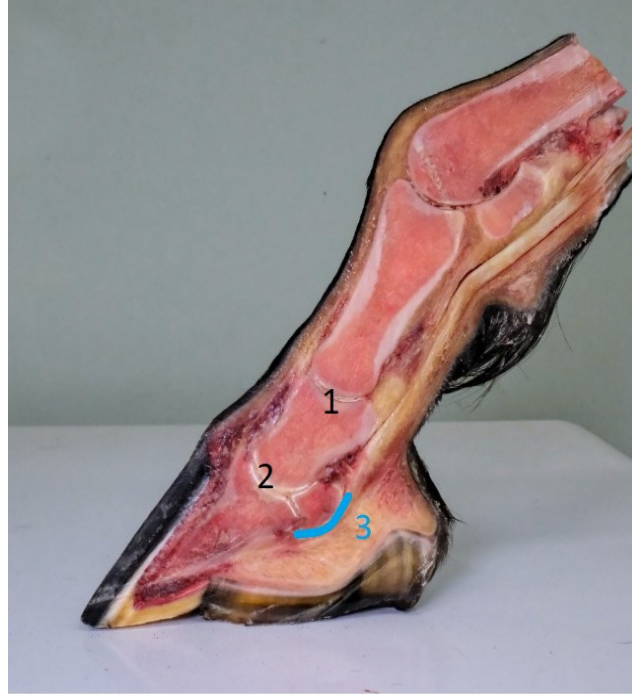

- 1 - korunkový kloub
- 2 - kopytní kloub
- 3 - bursa podotrochlearis

## Šlachy a vazy



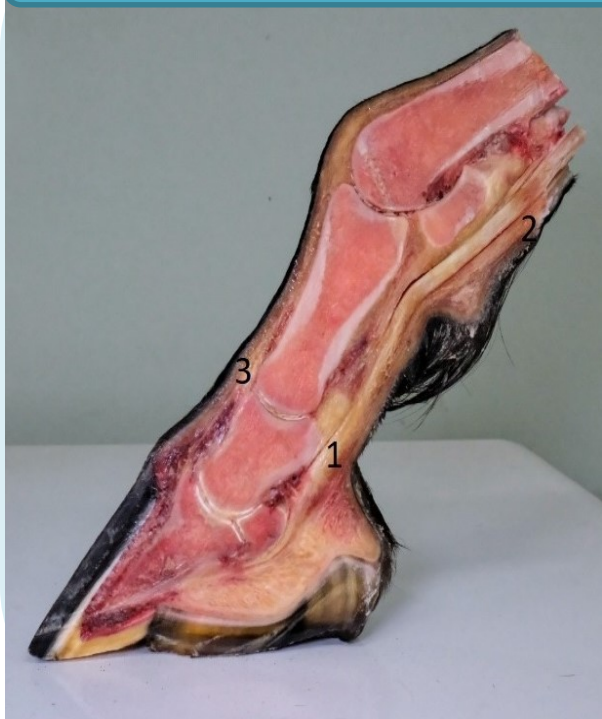

- 1 - šlacha hlubokého ohybače prstu
- 2 - šlacha povrchového ohybače prstu
- 3 - šlacha společného natahovače prstu

## Šlachy a vazy



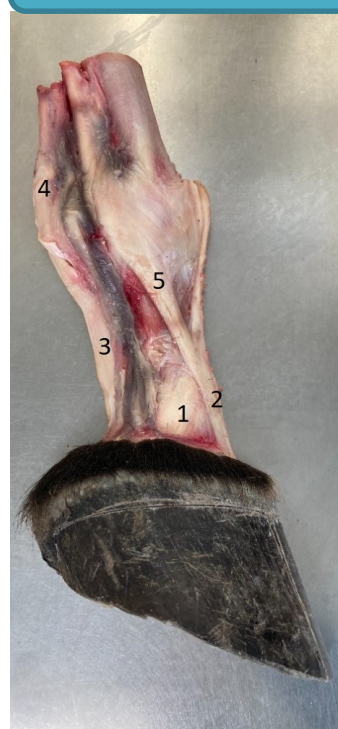

- 1 - kolaterální vaz kopytního kloubu
- 2 - šlacha společného natahovače prstu
- 3 - šlacha hlubokého ohybače prstu
- 4 - šlacha povrchového ohybače prstu
- 5 - extenzorová větev mezikostního svalu

## Cévní zásobení a inervace



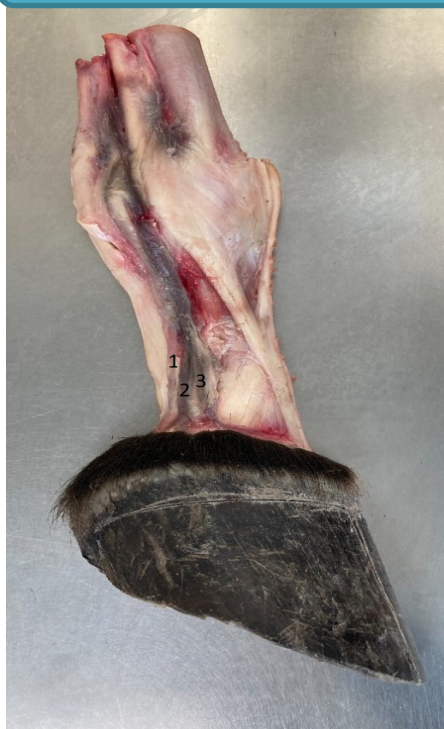

- 1 - vnější palmární nerv
- 2 - vnější prstní tepna
- 3 - vnější prstní žíla

## Rohové kopytní pouzdro



- 1 - obruba
- 2 - korunka
- 3 - rohová stěna