



Anatomie kopyta

MULTIMEDIÁLNÍ VÝUKOVÝ PROGRAM „ÚPRAVA KOPYT KONÍ“

2024FVL/1670/17

Kosti kopyta



Kosti kopyta

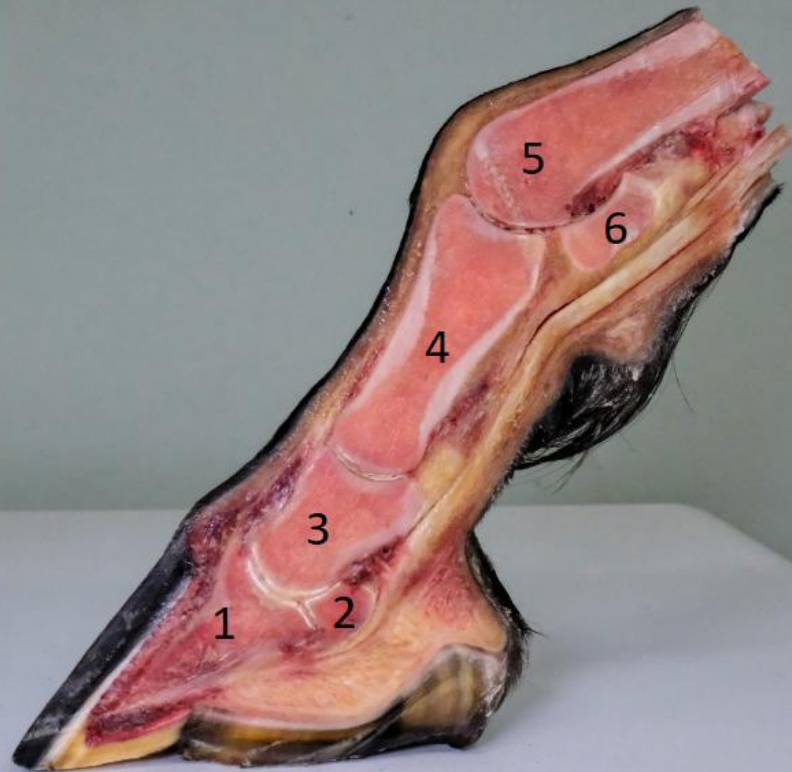

- 1 - kopytní kost
- 2 - střelková kost (distální sezamská kost)
- 3 - korunková kost
- 4 - spěnková kost
- 5 - III metakarpální kost
- 6 - proximální sezamská kost

Synoviální útvary



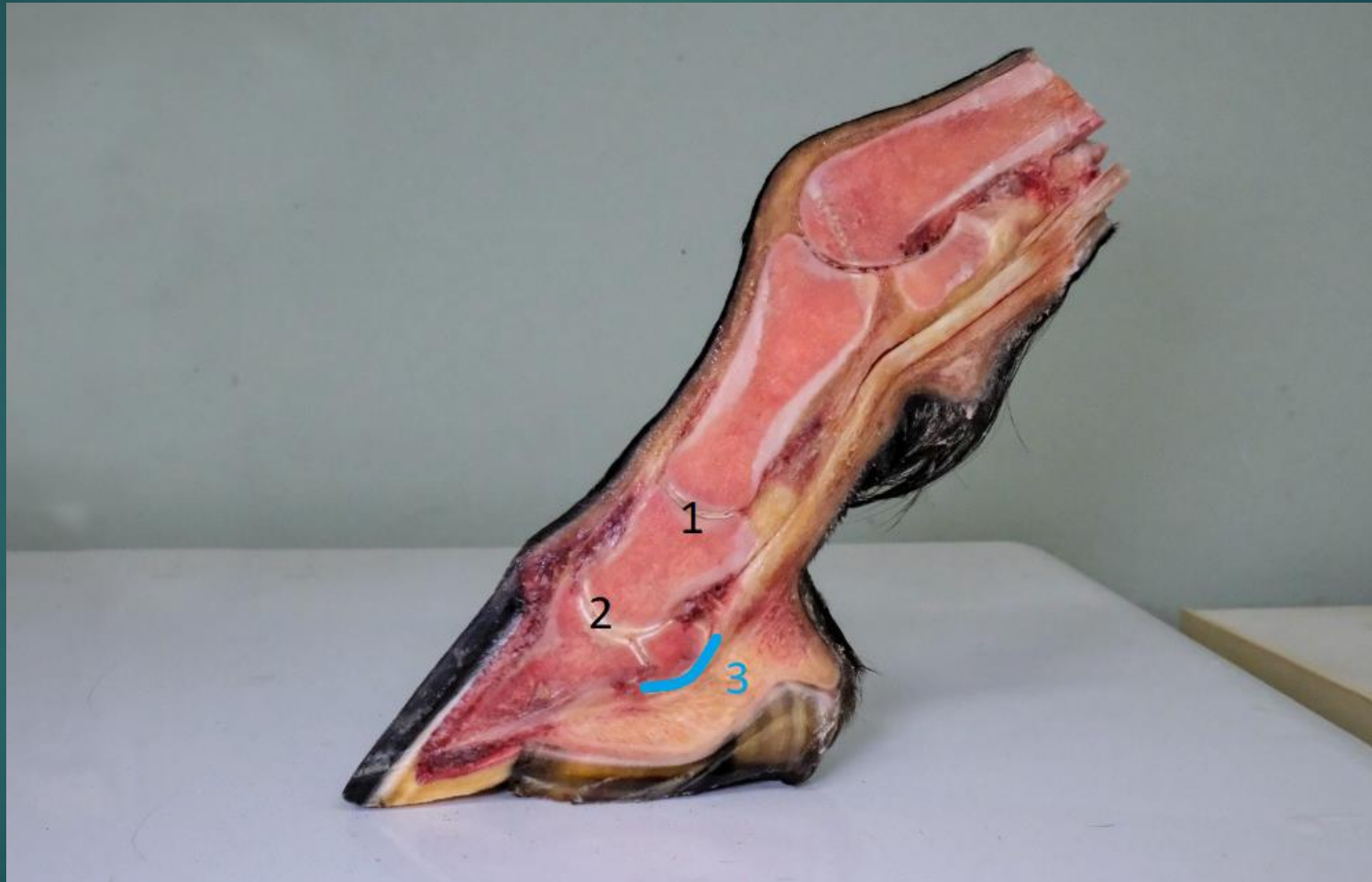

Synoviální útvary



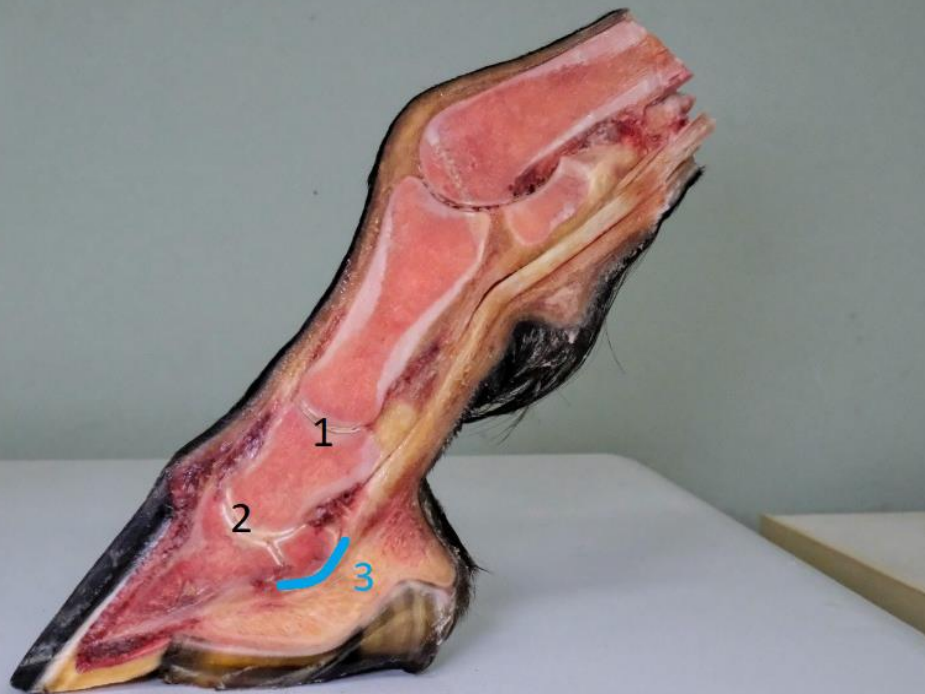

- 1 - korunkový kloub
- 2 - kopytní kloub
- 3 - bursa podtrochlearis

Šlachy a vazy



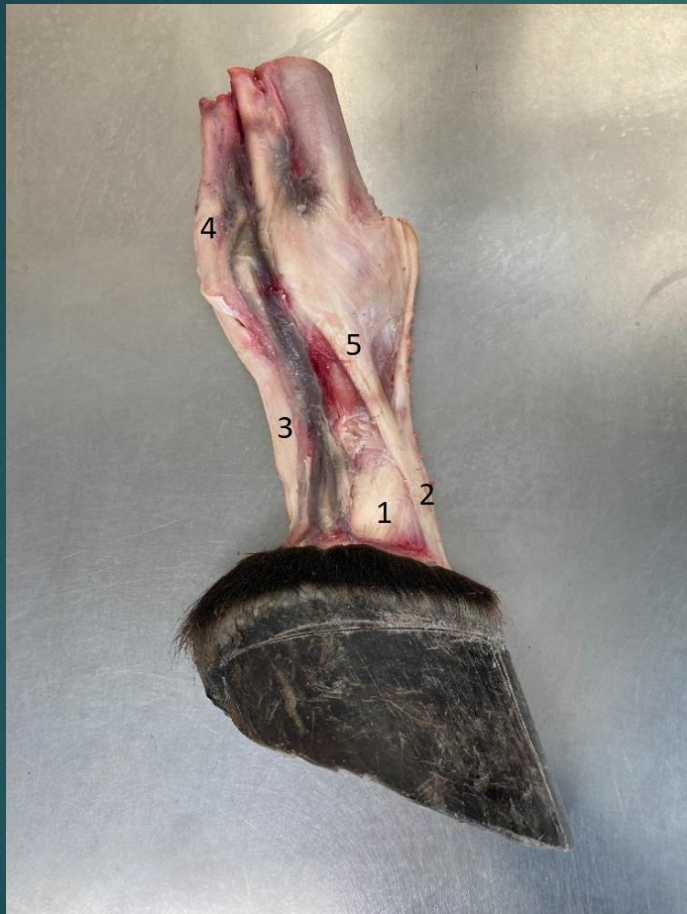

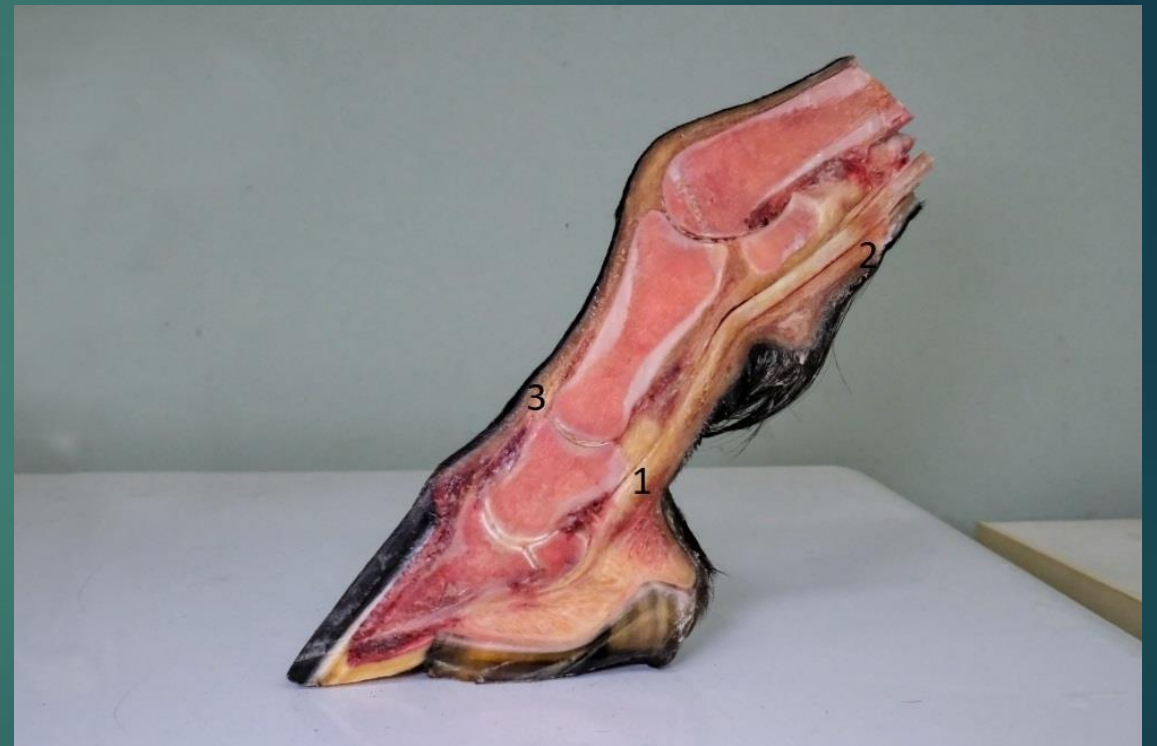

Šlachy a vazy



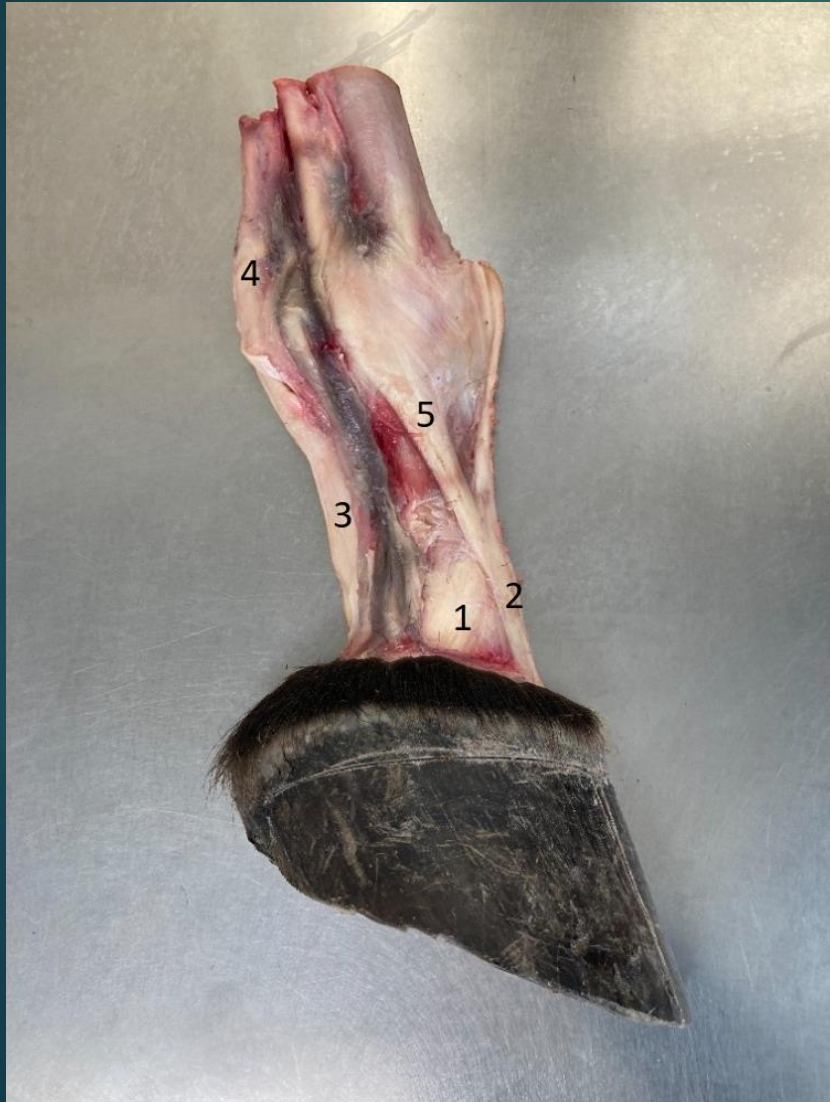

- 1 - kolaterální vaz kopytního kloubu
- 2 - šlacha společného natahovače prstu
- 3 - šlacha hlubokého ohybače prstu
- 4 - šlacha povrchového ohybače prstu
- 5 - extenzorová větev mezikostního svalu

Šlachy a vazy



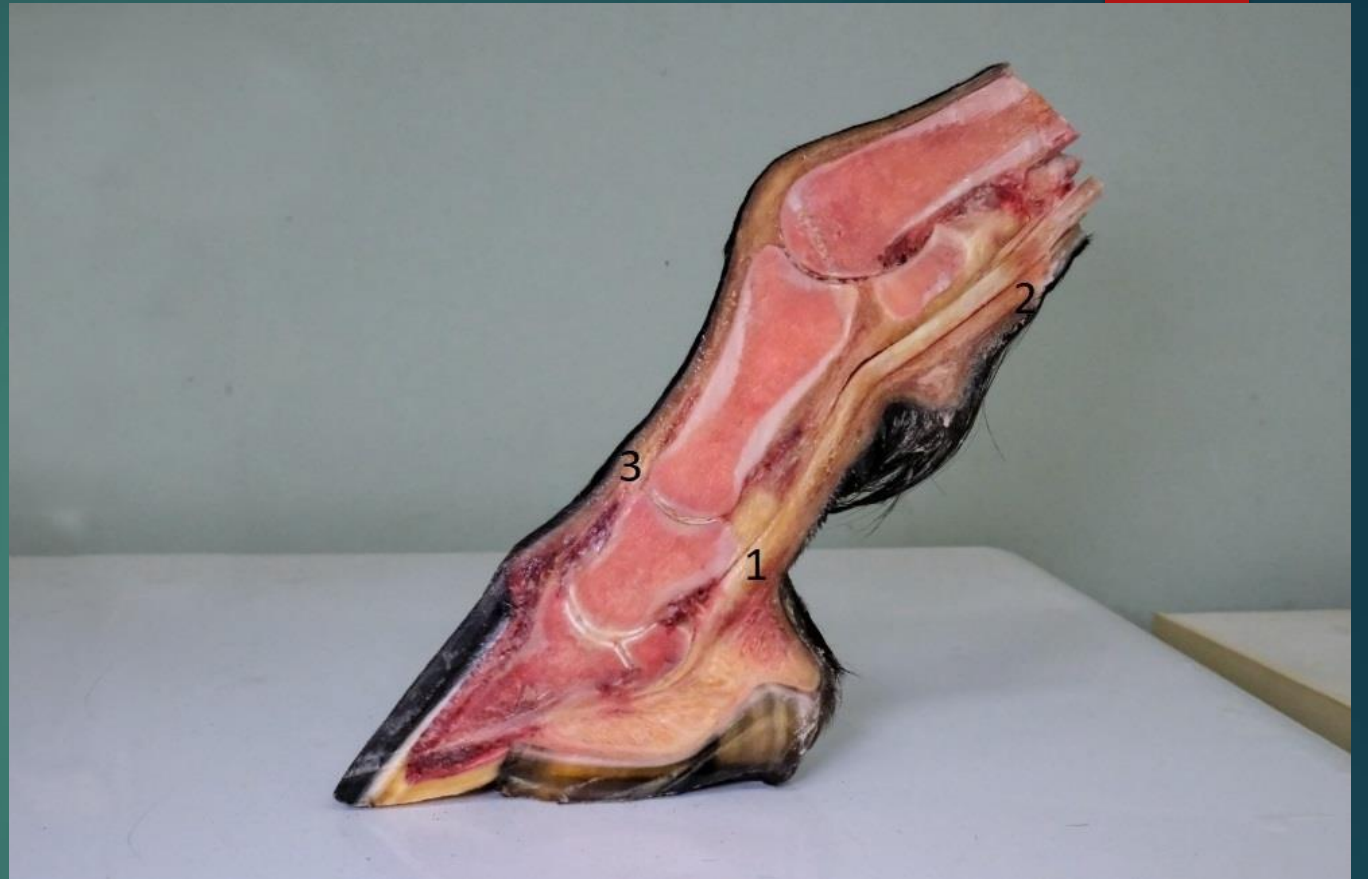

- 1- šlacha hlubokého ohybače prstu
- 2 - šlacha povrchového ohybače prstu
- 3 - šlacha společného natahovače prstu

Cévní zásobení a inervace

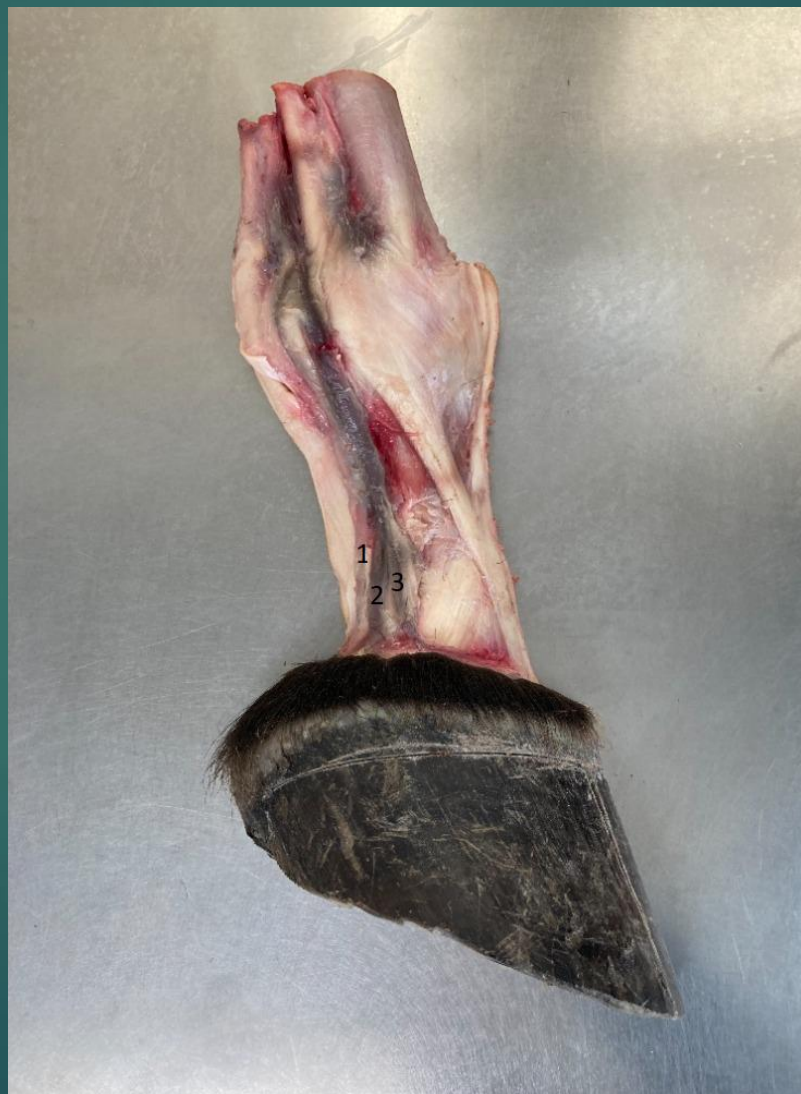

Cévní zásobení a inervace

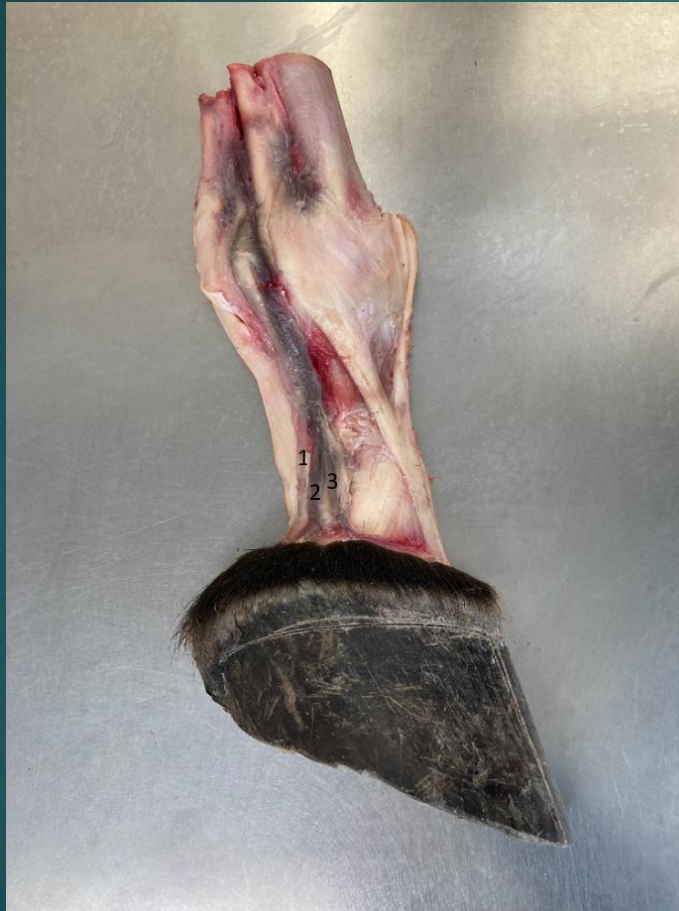

- 1 - vnější palmární nerv
- 2 - vnější prstní tepna
- 3 - vnější prstní žíla

Rohovina kopyta

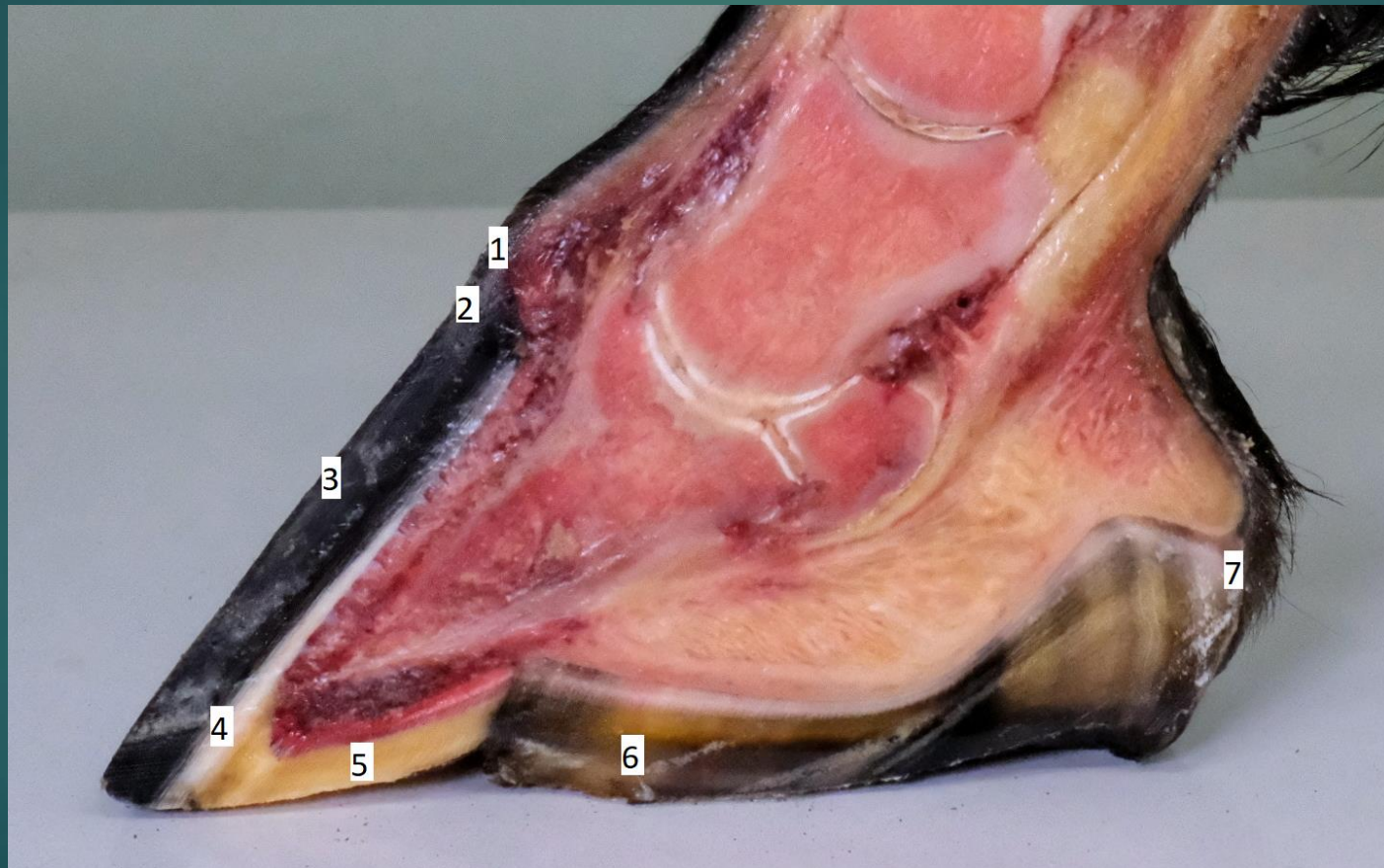

Rohovina kopyta

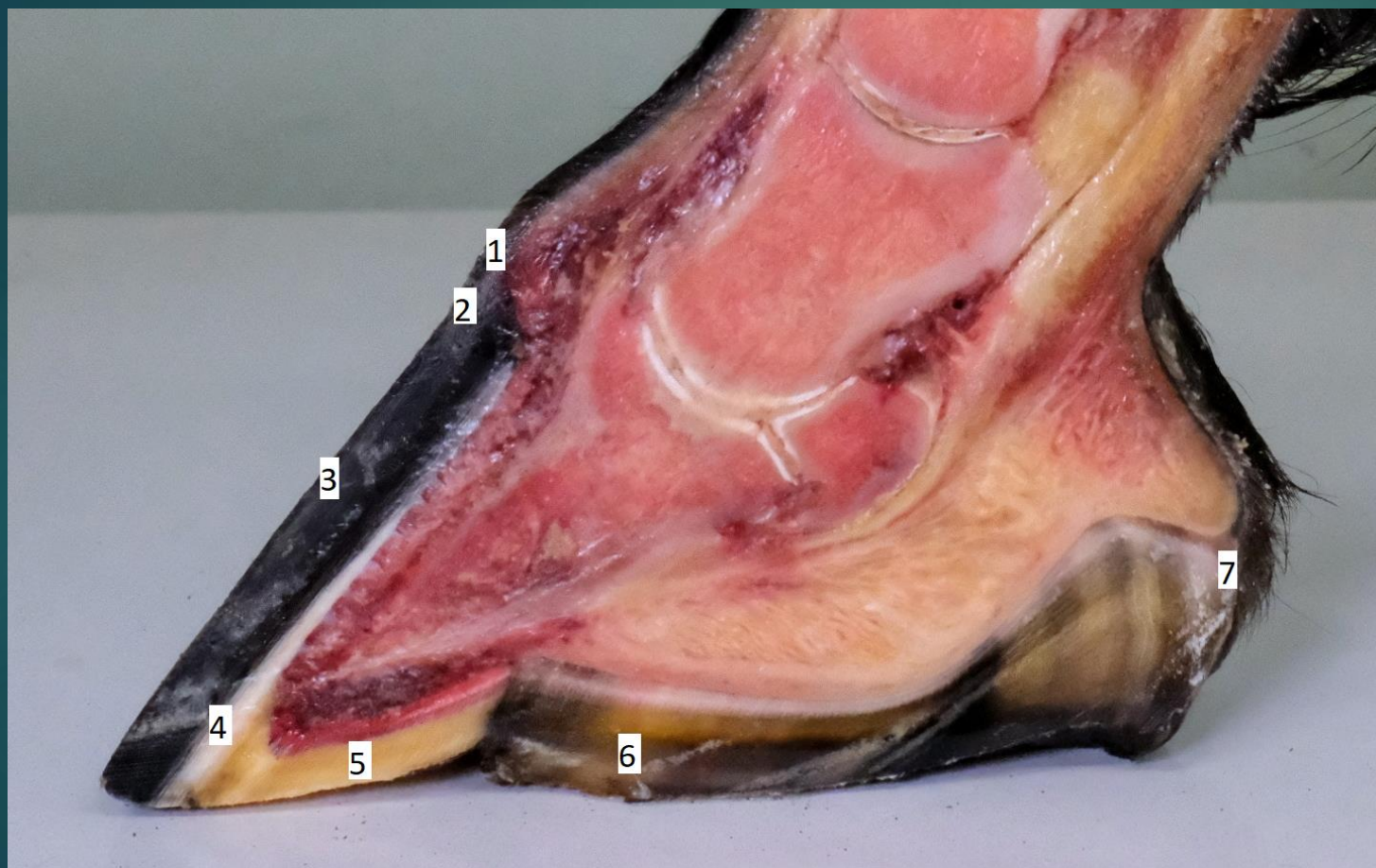

- 1 - rohovina obruby
- 2 - rohovina korunky,
- 3 - rohovina stěny
- 4 - bílá zóna
- 5 - rohovina chodidla
- 6 - rohovina střelu
- 7 - rohovina patek

Škára kopyta

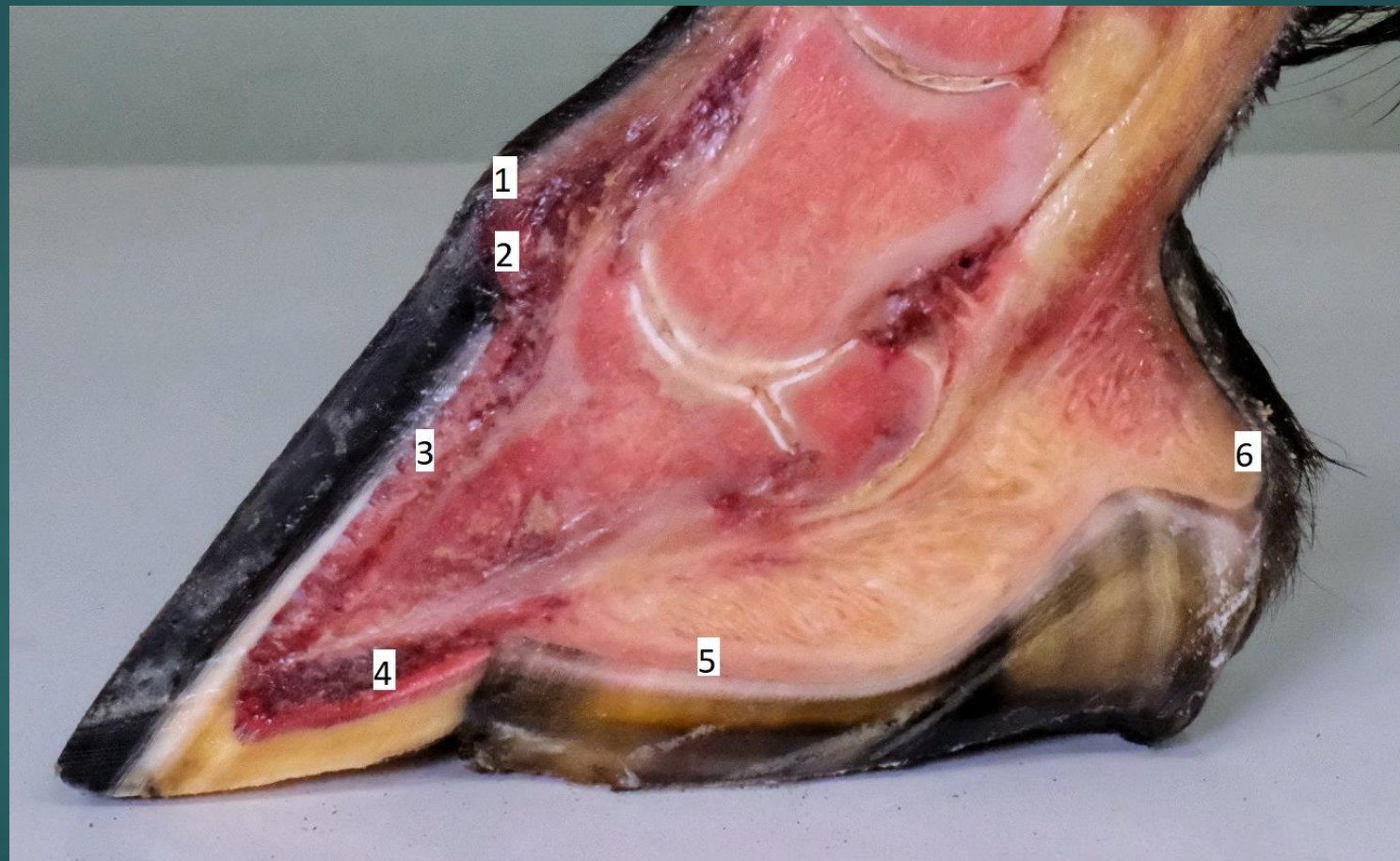

Škára kopyta

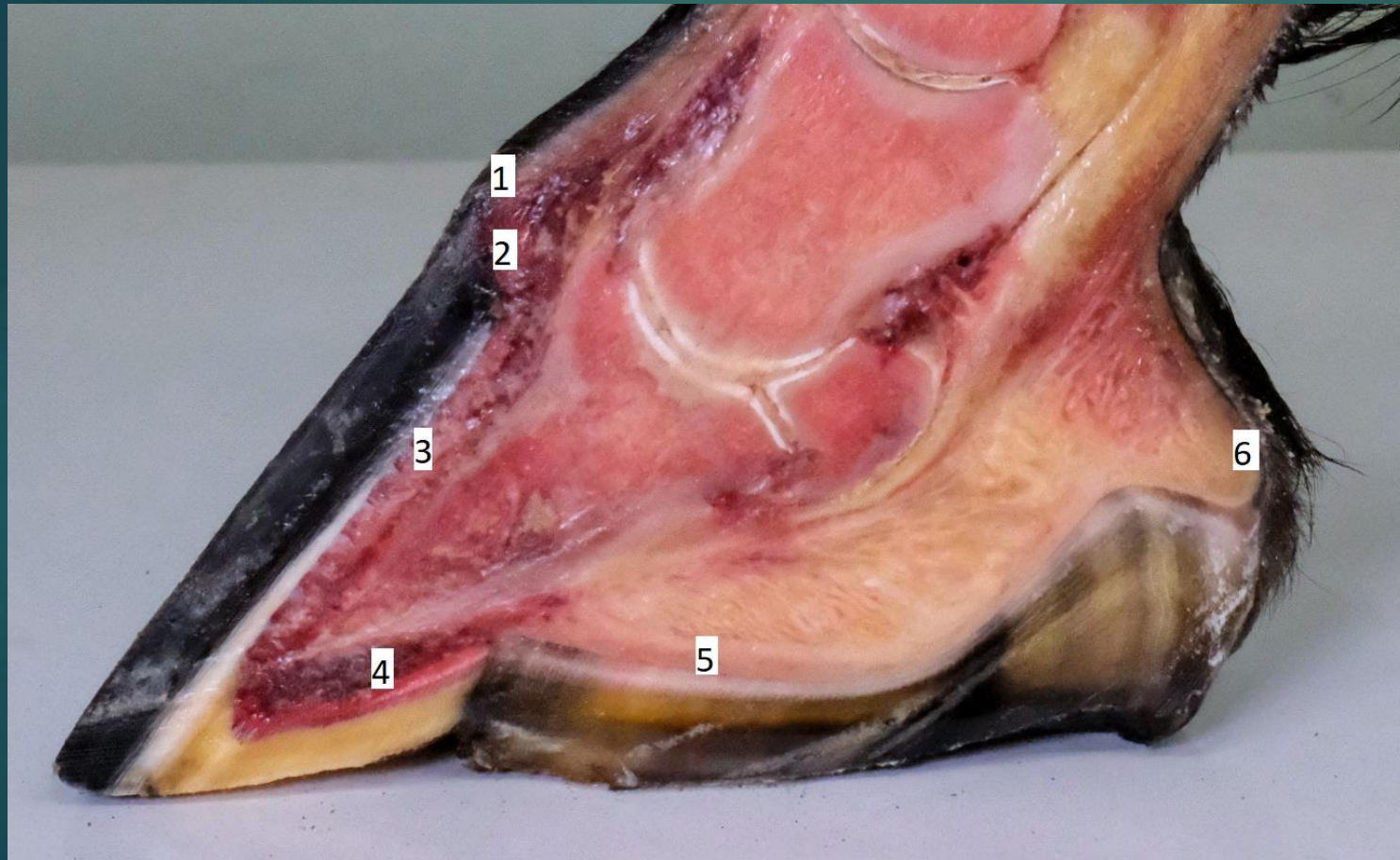

- 1 - škára obruby
- 2 - škára korunky
- 3 - škára stěny
- 4 - škára chodidla
- 5 - škára střelu
- 6 - škára patek

Podkoží



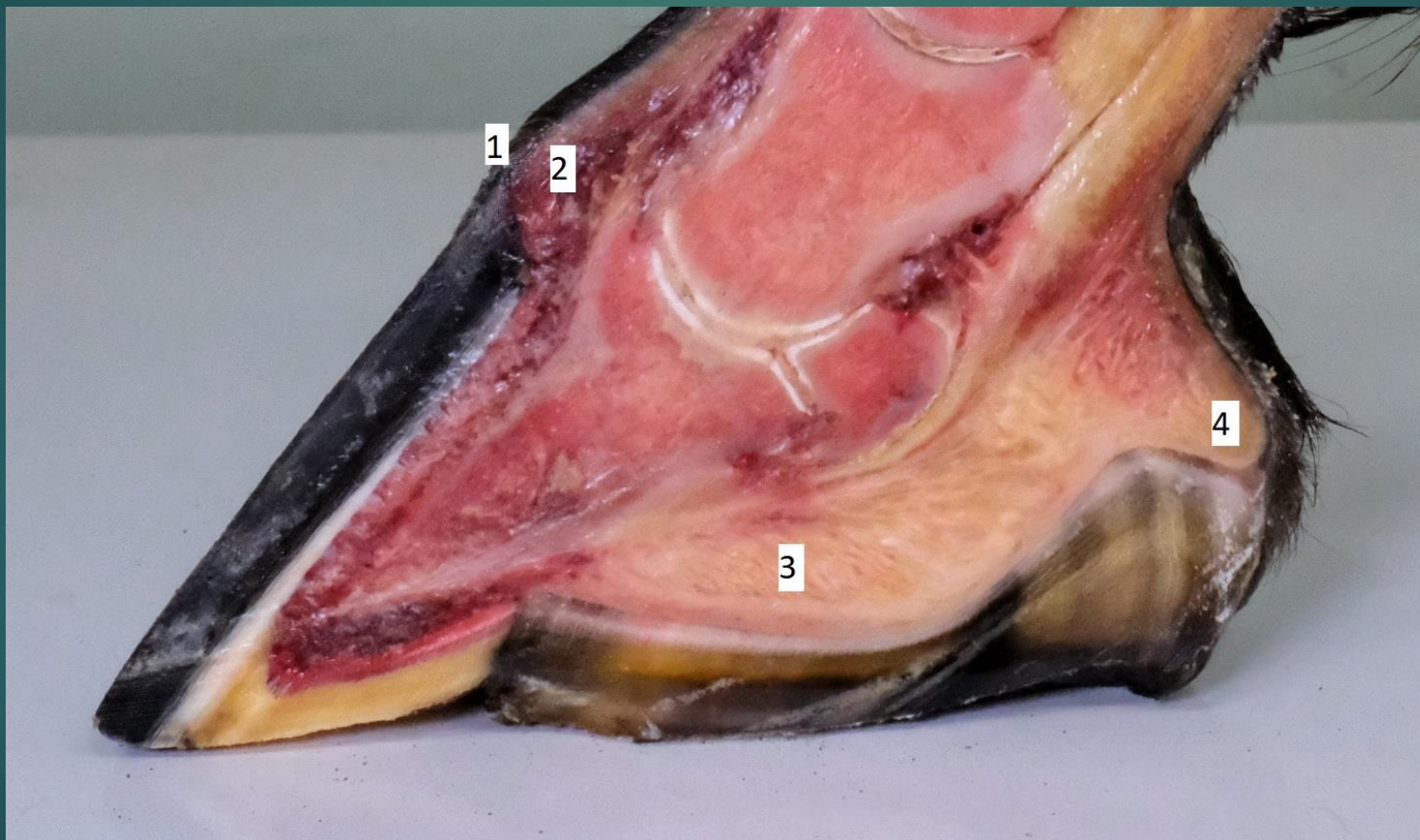

Podkoží



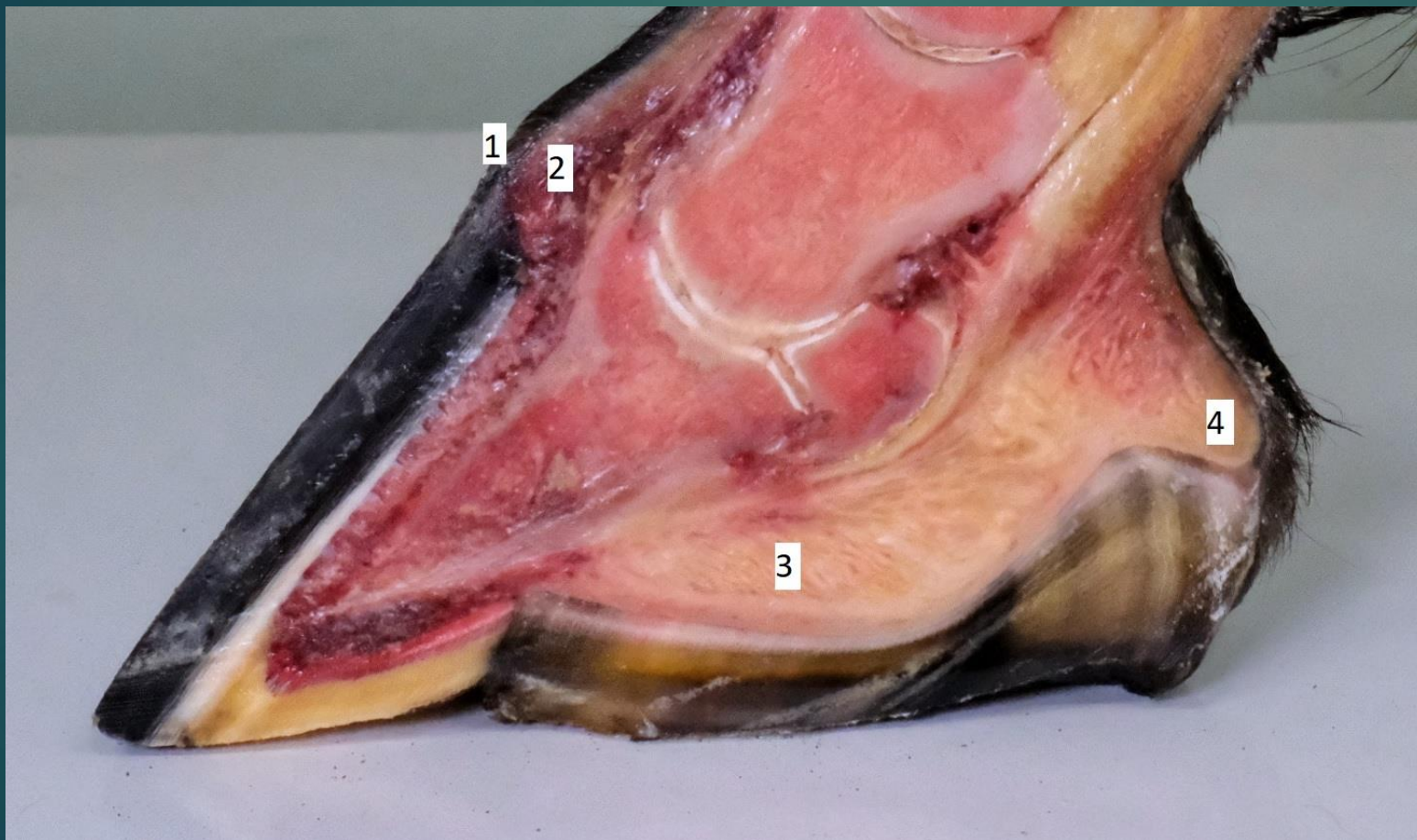

- 1 - polštář obruby
- 2 - korunkový val
- 3 - střelový polštář
- 4 - patkové polštáře

Rohové kopytní pouzdro



Rohové kopytní pouzdro

- 1 – obruba
- 2 – korunka
- 3 - rohová stěna

Rohové chodidlo



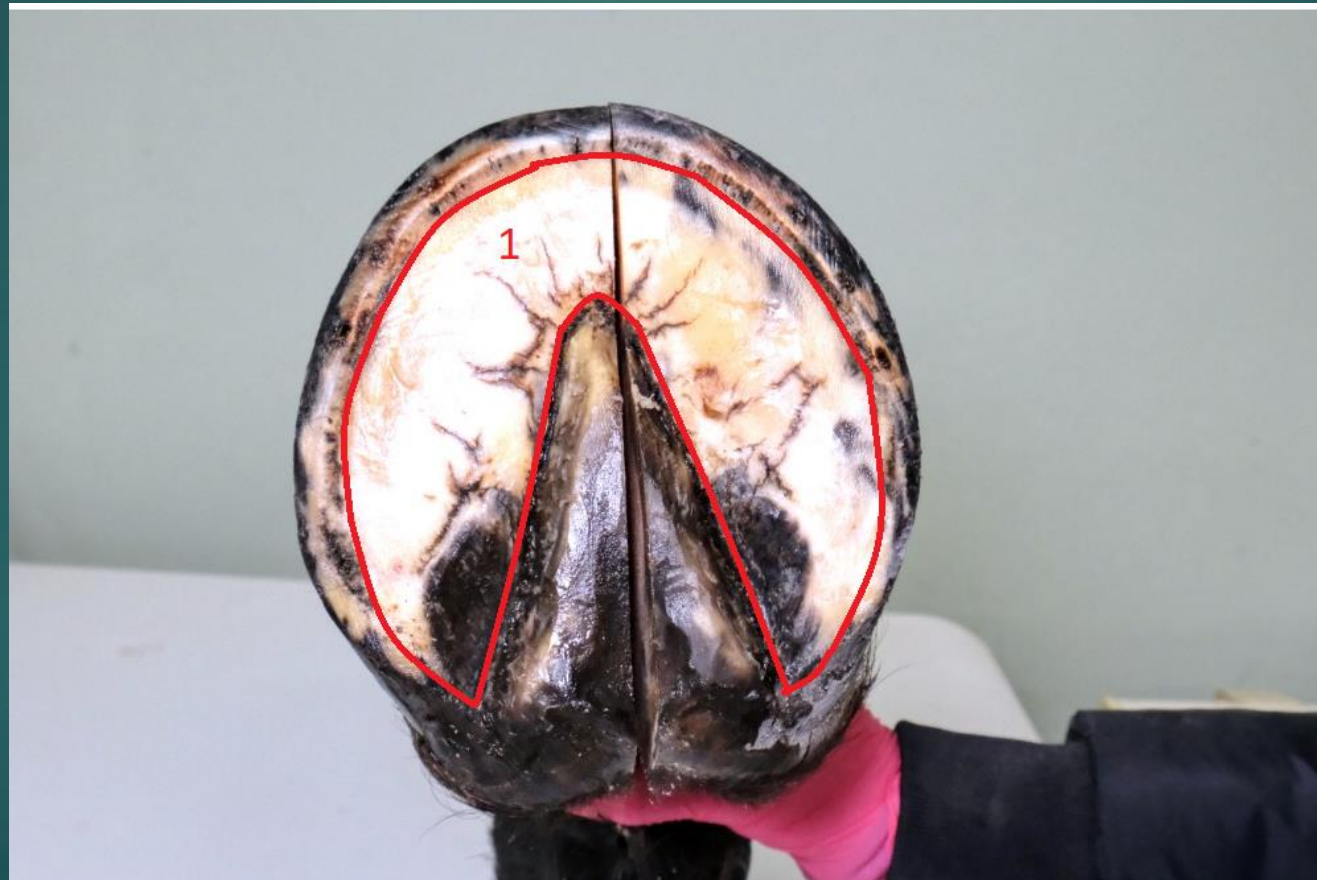

Bílá čára



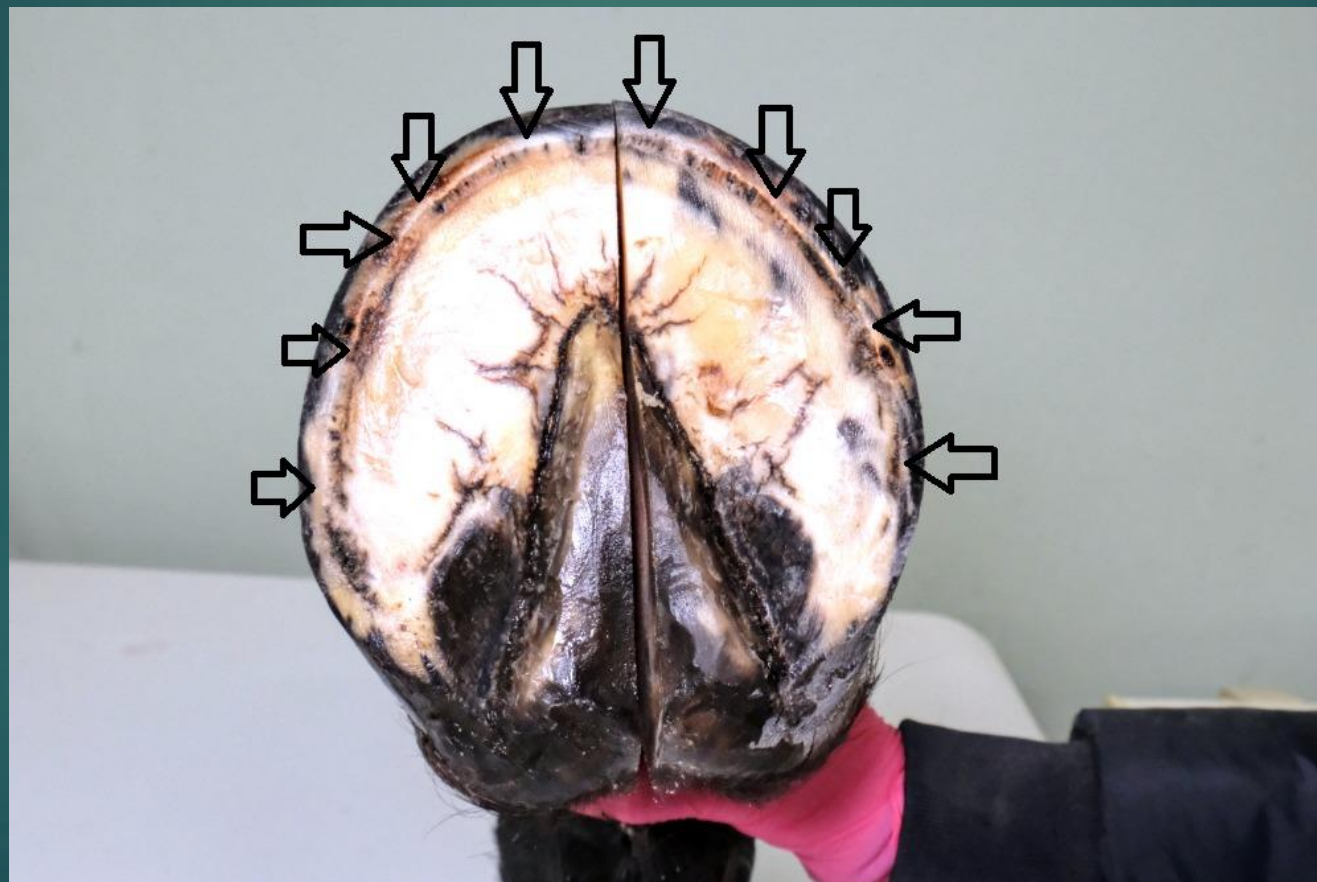

Rohový střel



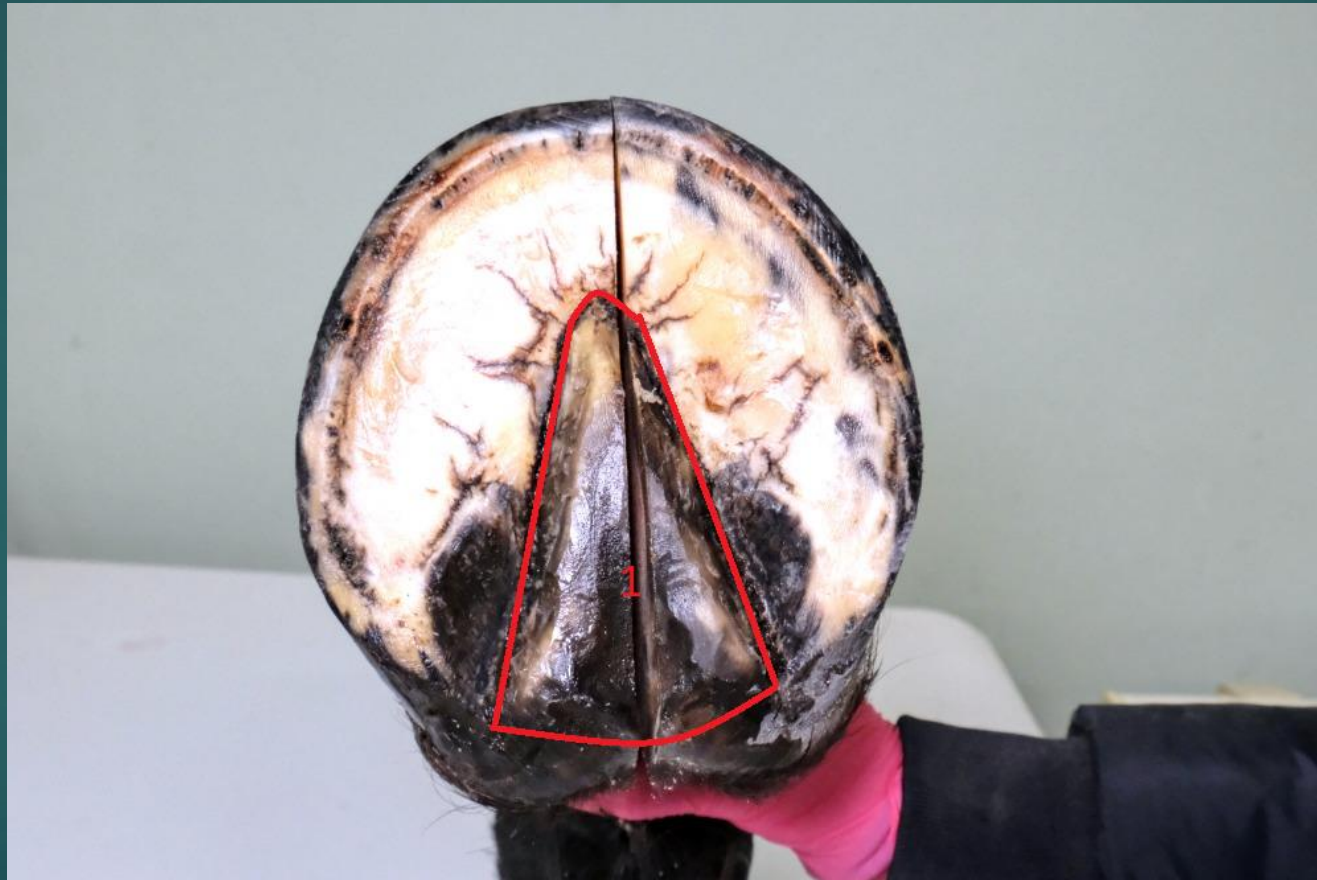

Střelové rýhy



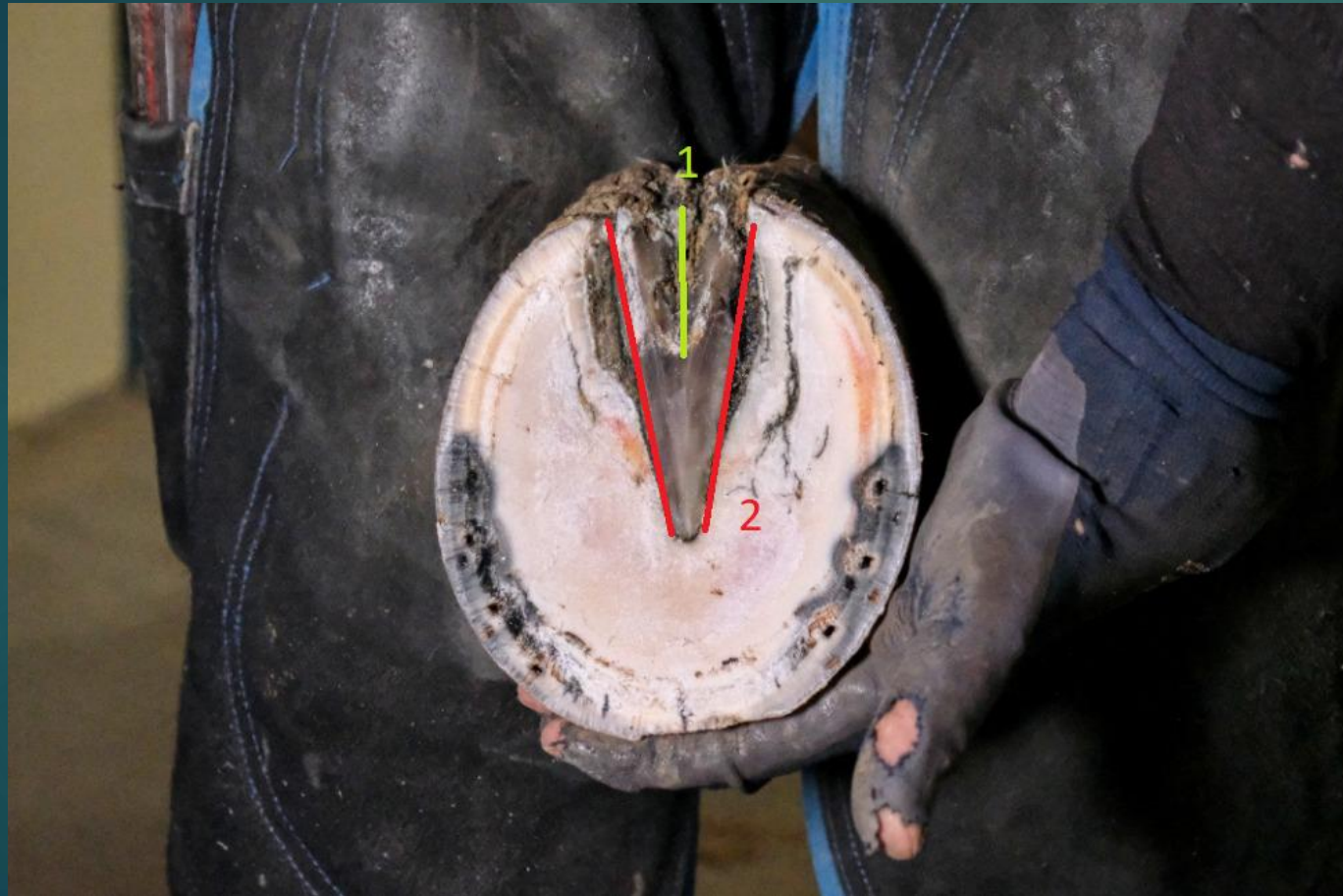

- 1 - střední střelová rýha
- 2 - postranní střelové rýhy

Patky kopyta



Děkuji za pozornost !

