



Úprava a podkování nemocných kopyt

MULTIMEDIÁLNÍ VÝUKOVÝ PROGRAM „ÚPRAVA KOPYT KONÍ“

2024FVL/1670/17

Proces hojení po hloubkovém ošetření hniloby rohového střelu



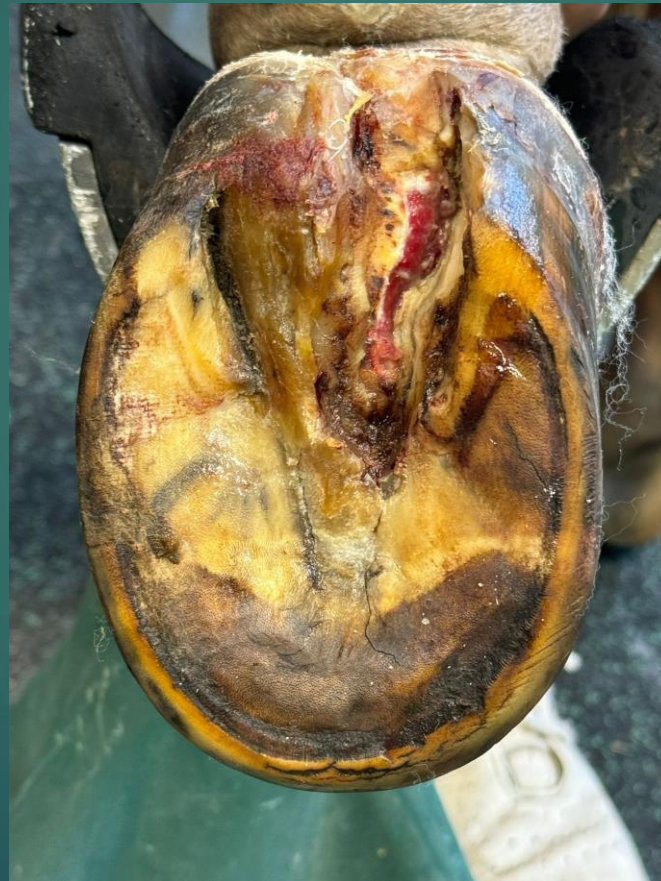

Vylámaná rohovina kopytní stěny



Vylámaná rohovina kopytní stěny



Kopyto s vylámanou stěnou po úpravě



Kroužky kopytní stěny



Nepenetrující rozštěp přes celou délku stěny kopyta



Nepenetrující rozštěp přes celou délku stěny kopyta



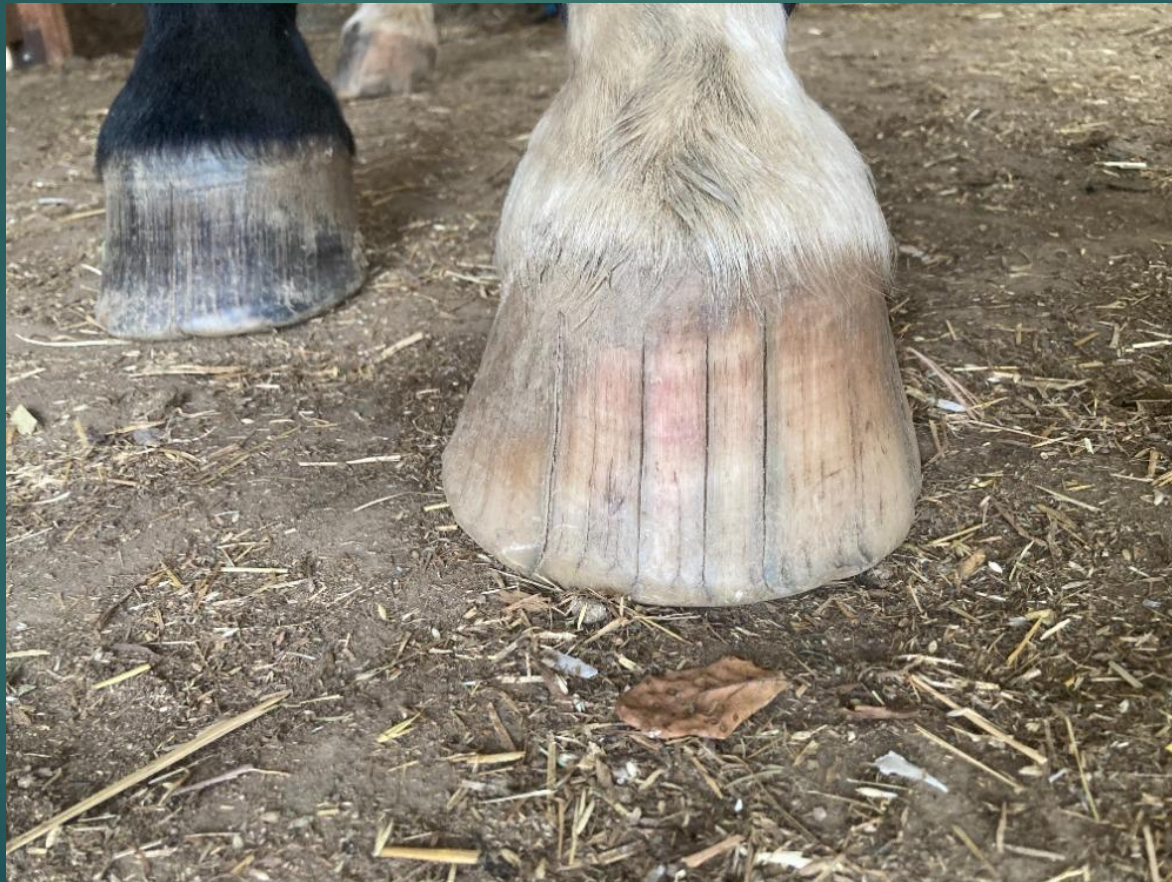

Poranění v oblasti bílé čáry



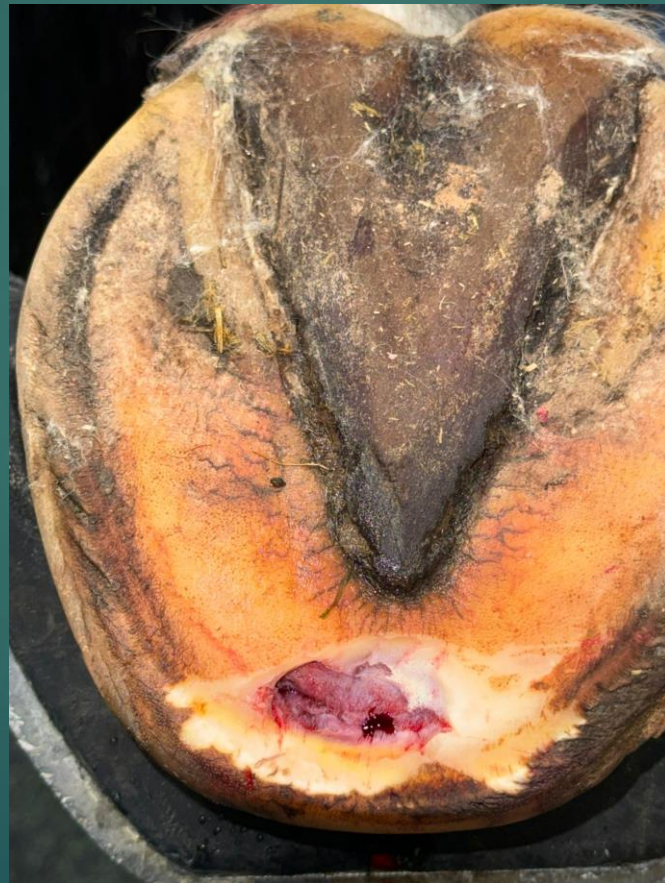

Odstraněná napadená rohovina v oblasti bílé čáry



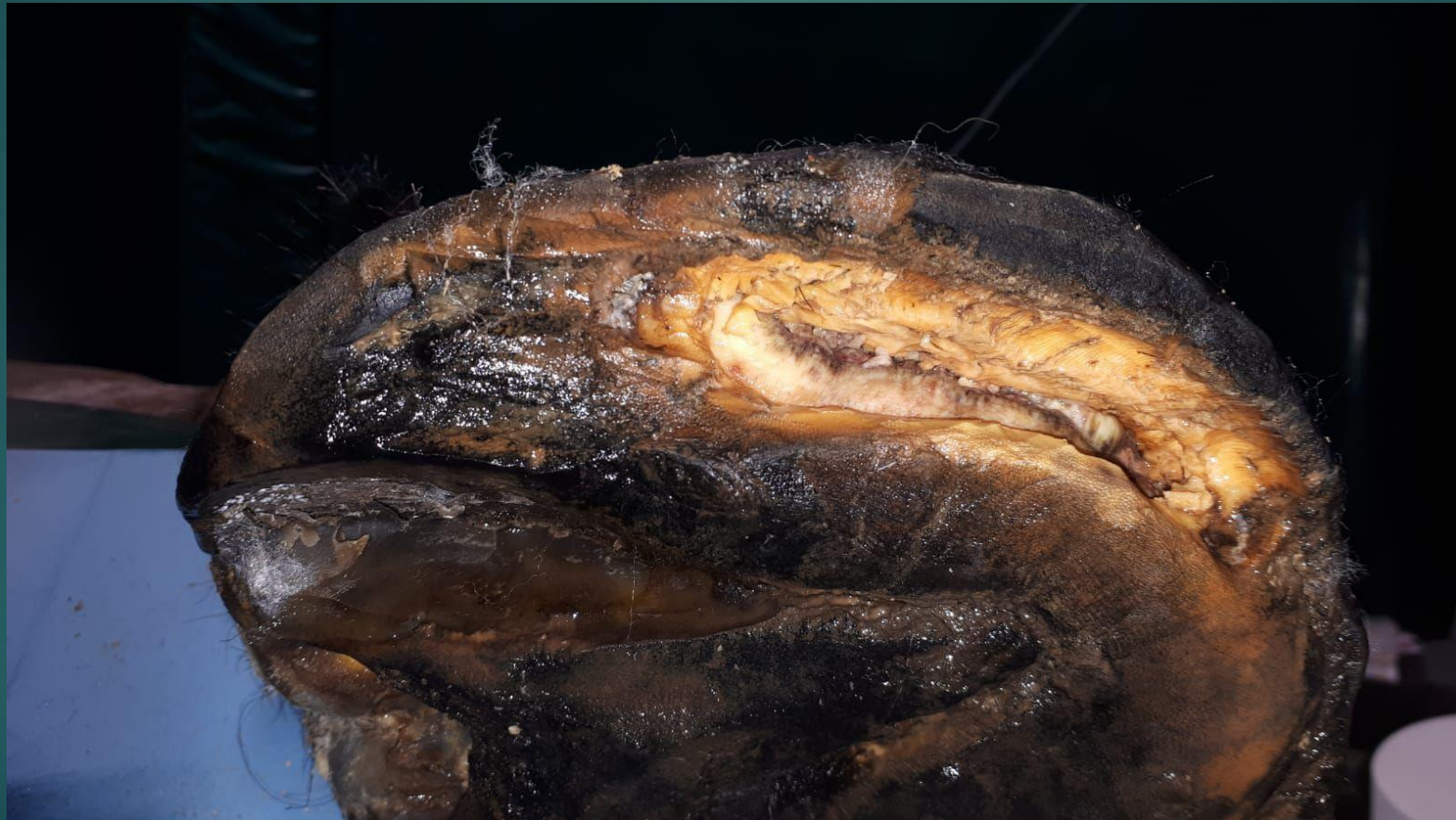

Děkuji za pozornost !

